



A. Khalil

Homme âgé de 46 ans

Suivi pour une pneumopathie nécrotique depuis 1 mois

Hémoptysie massive avec arrêt cardio-respiratoire à domicile (<10 min)

Réanimation cardio-respiratoire: adrénaline, ventilation mécanique

Le patient est emmené aux urgences par le SAMU





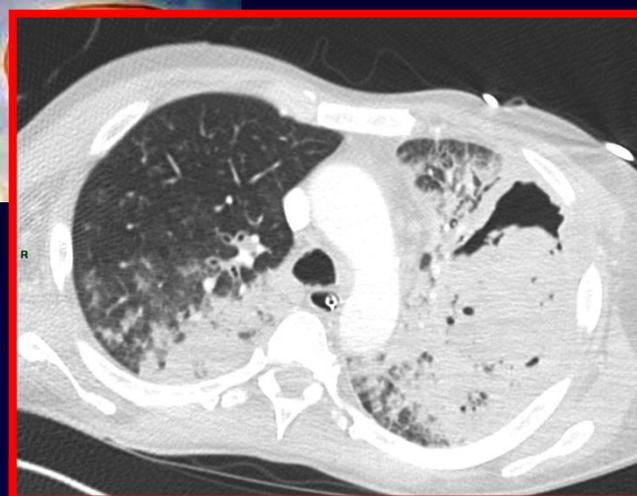

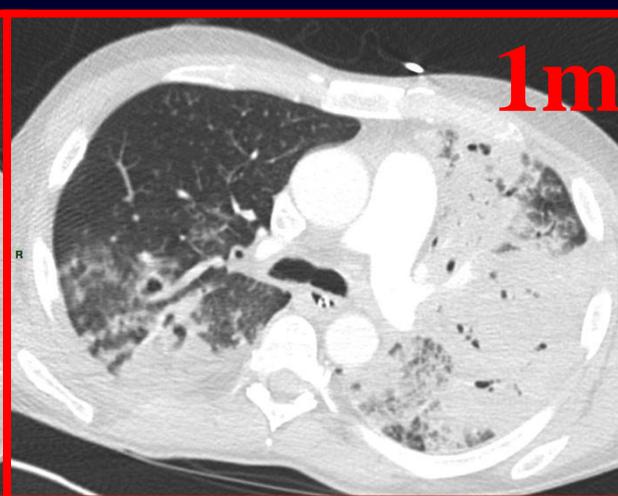

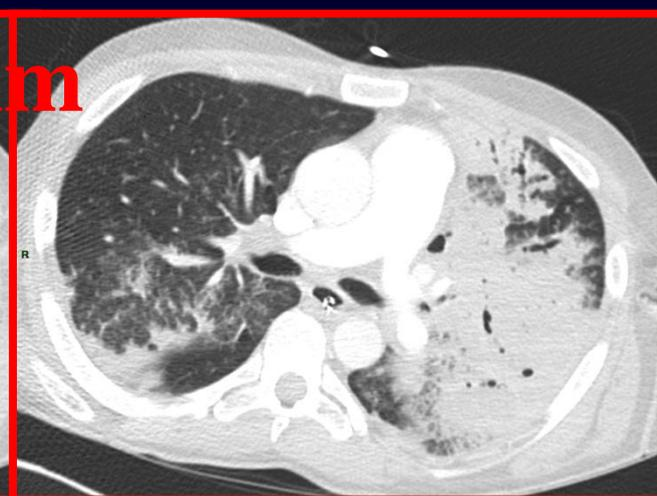

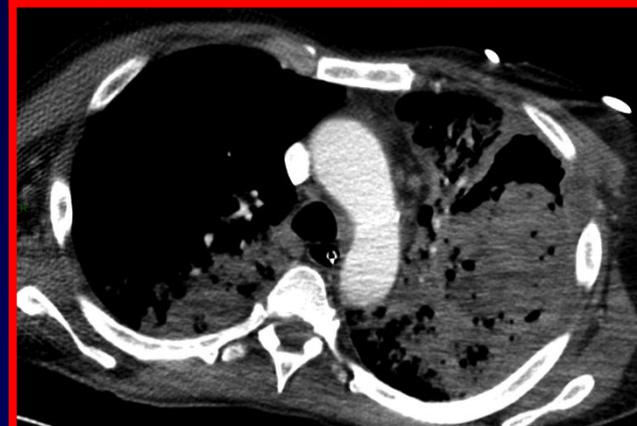

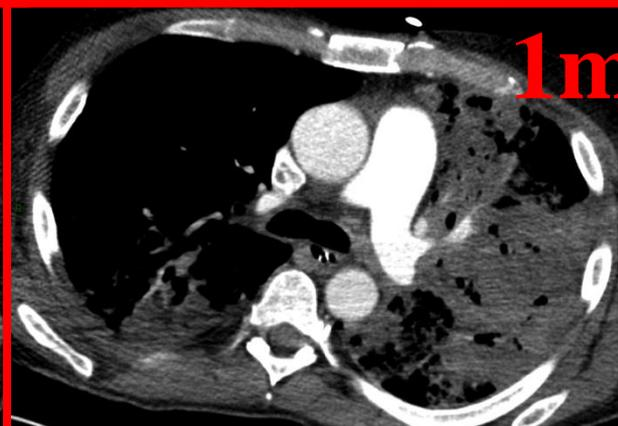

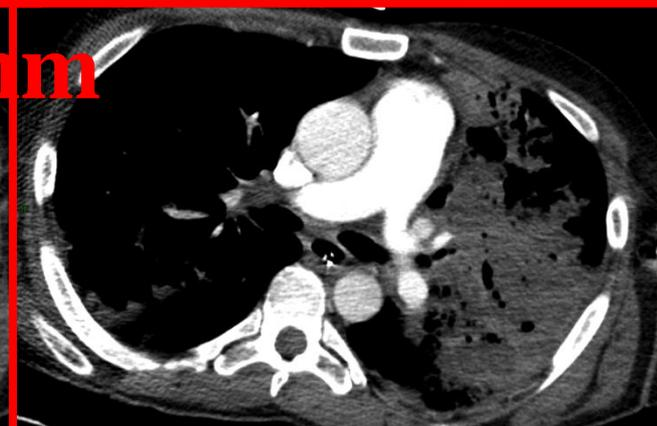

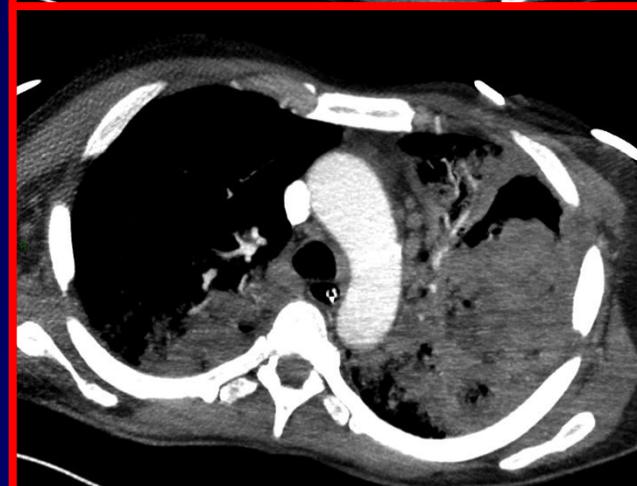

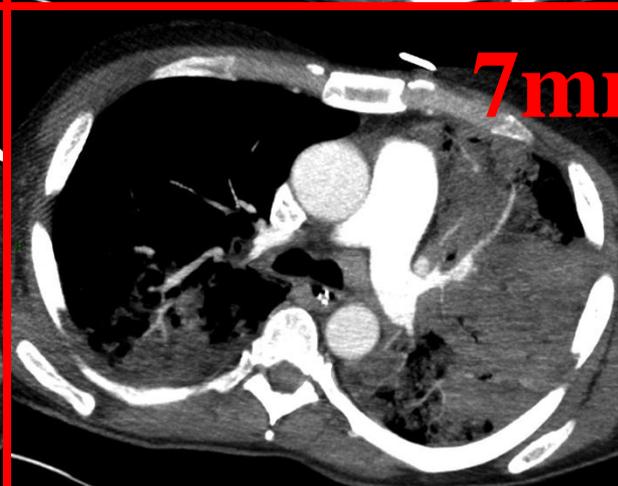

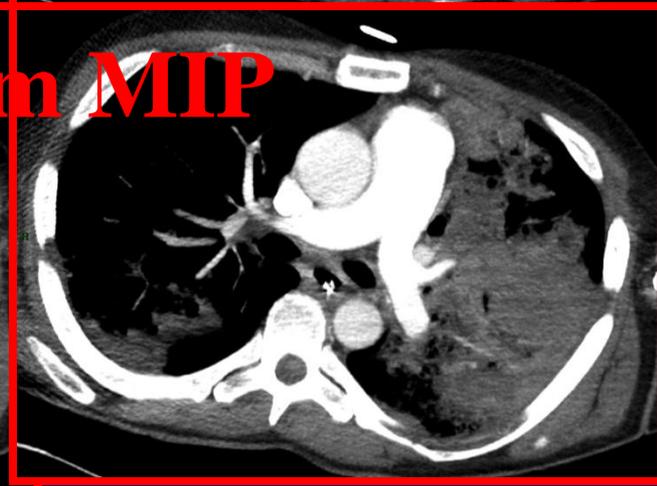

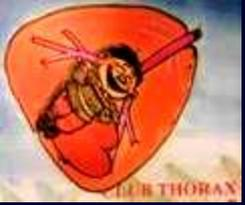

Diagnostic ?





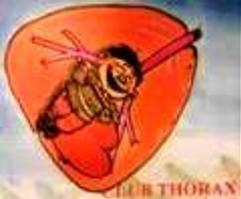

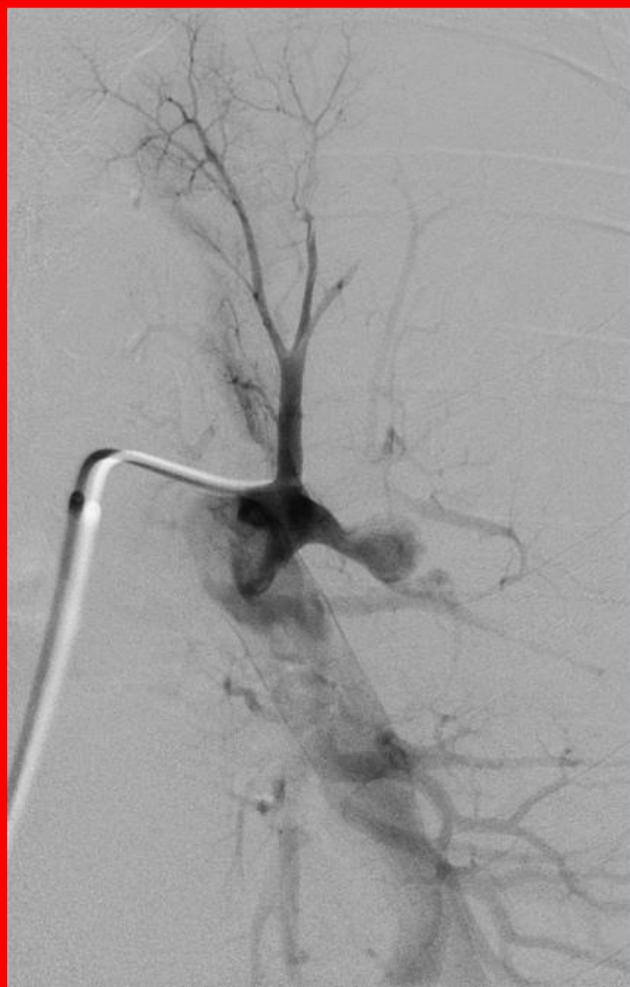

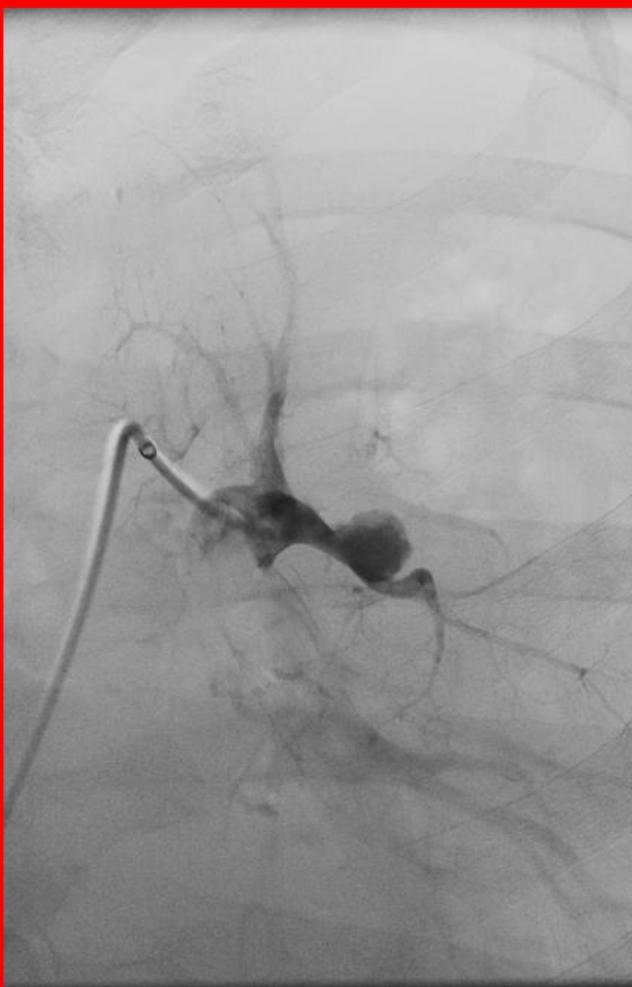

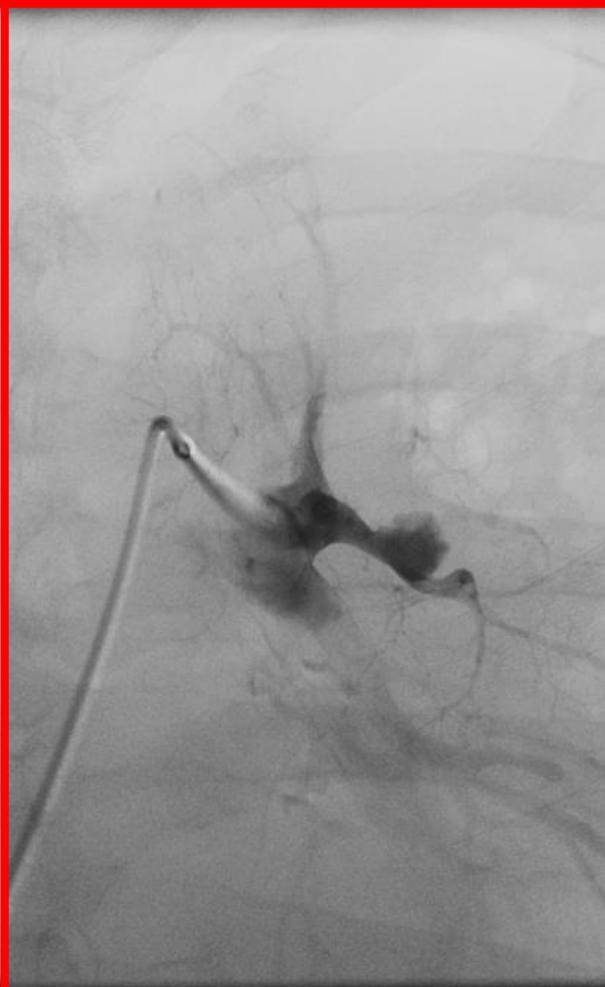

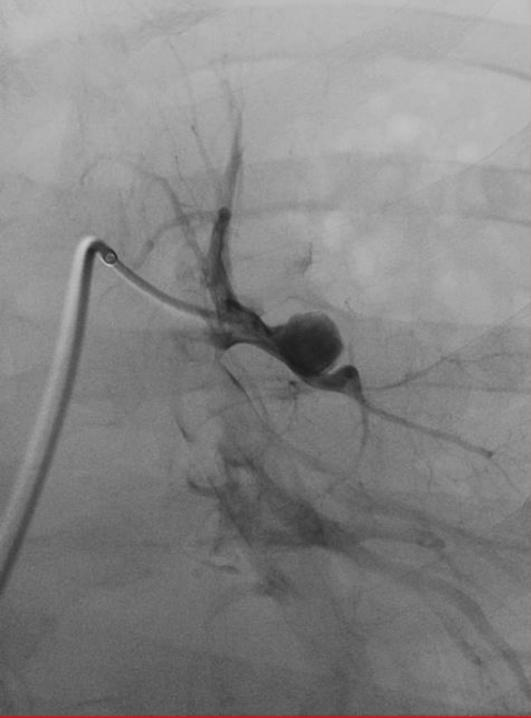

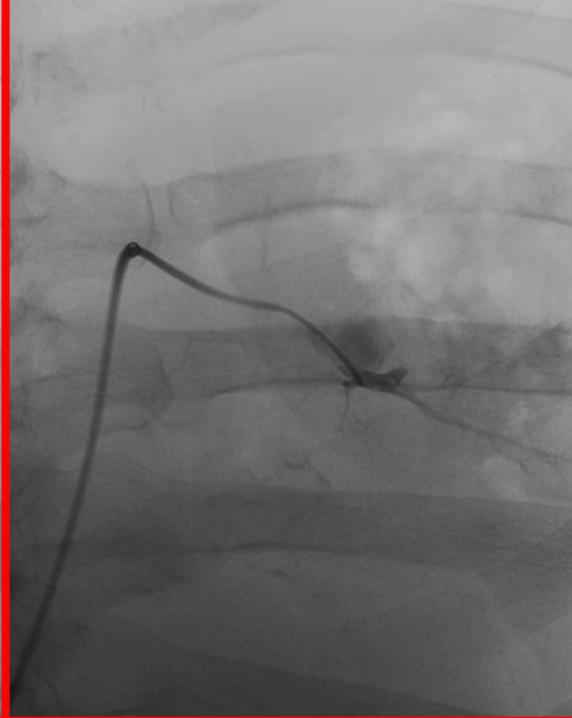

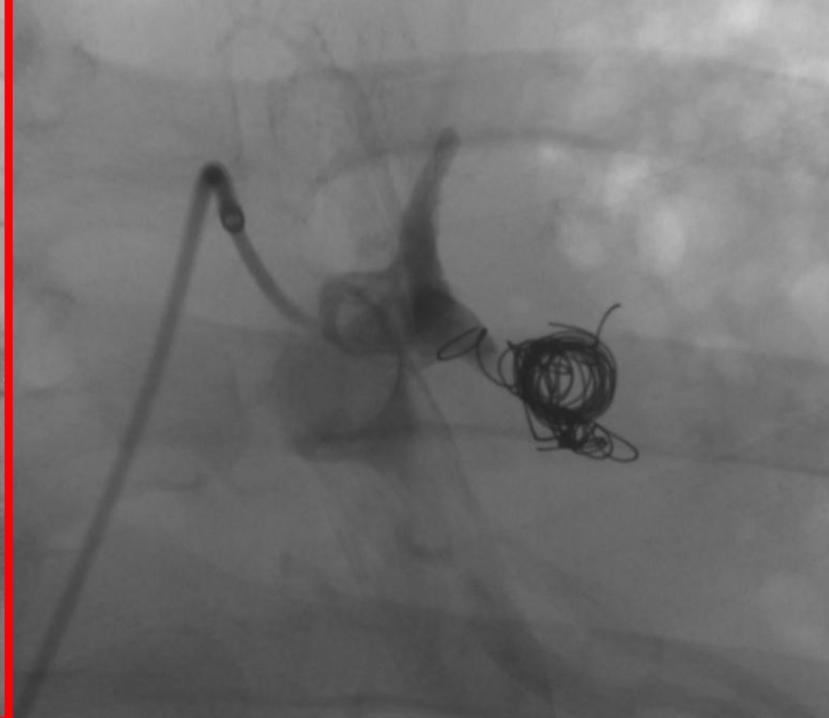

Micro-cathéter Progreat 2.7

1 microNester 0.18-14-6 dans l'AP distale

3 microNester 0.18-14-8 dans le sac anévrysmal

1 microNester 0.18-14-6 dans le sac et l'AP proximale



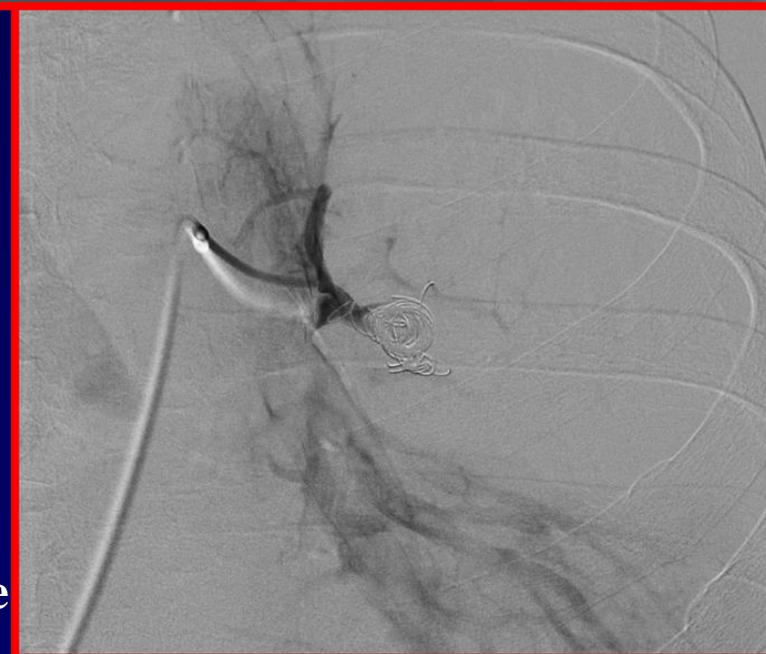

D

AU LIT



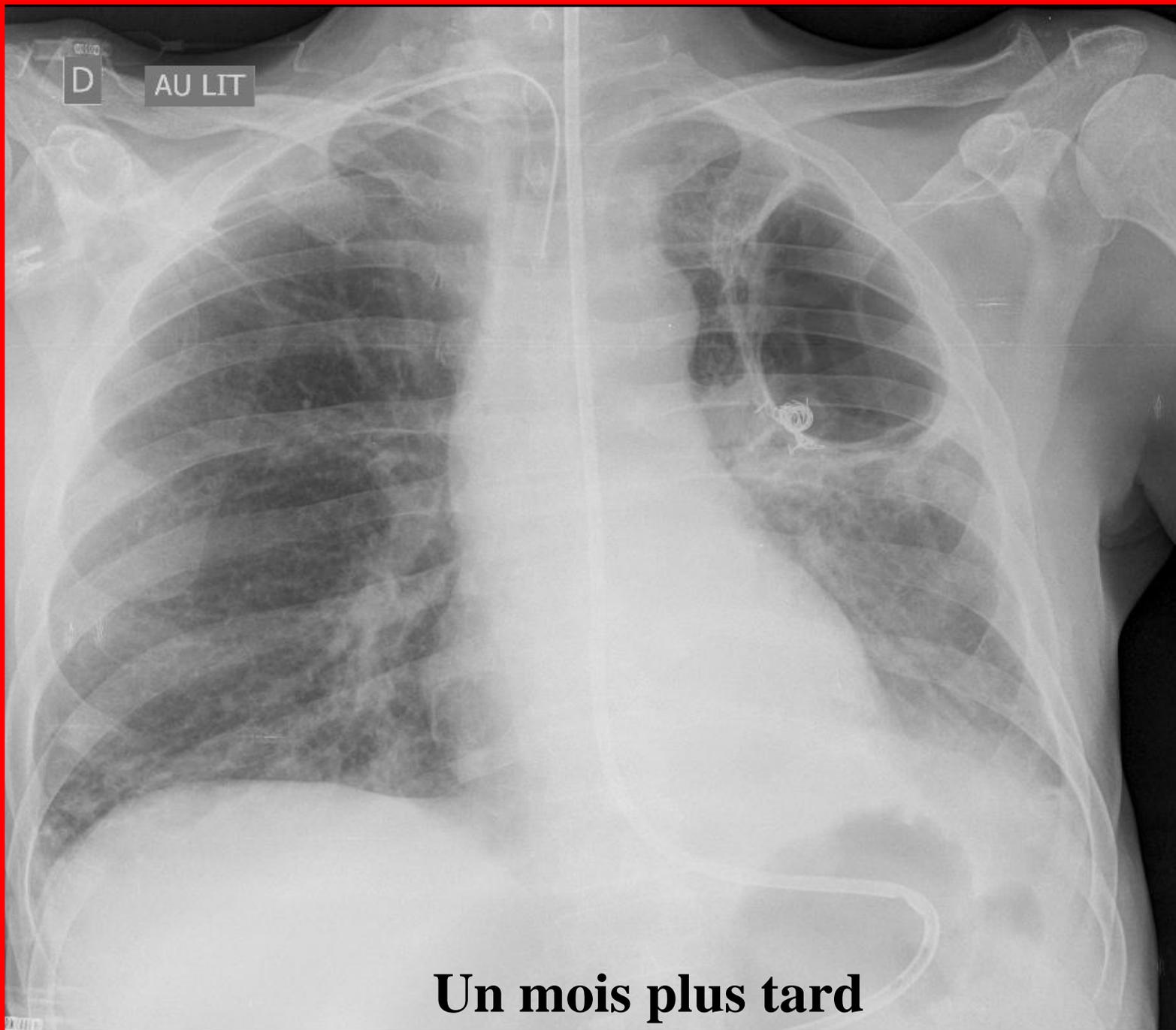

Un mois plus tard



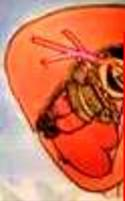

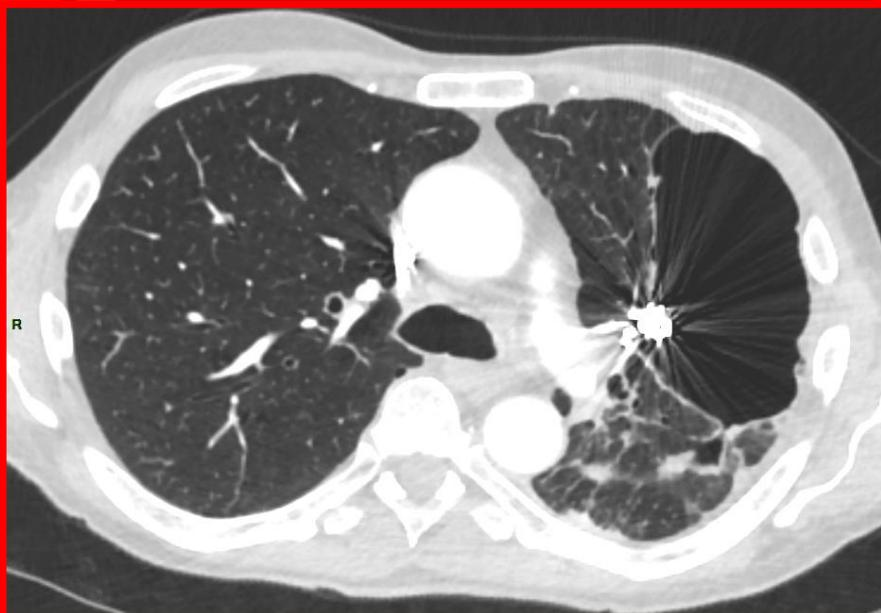

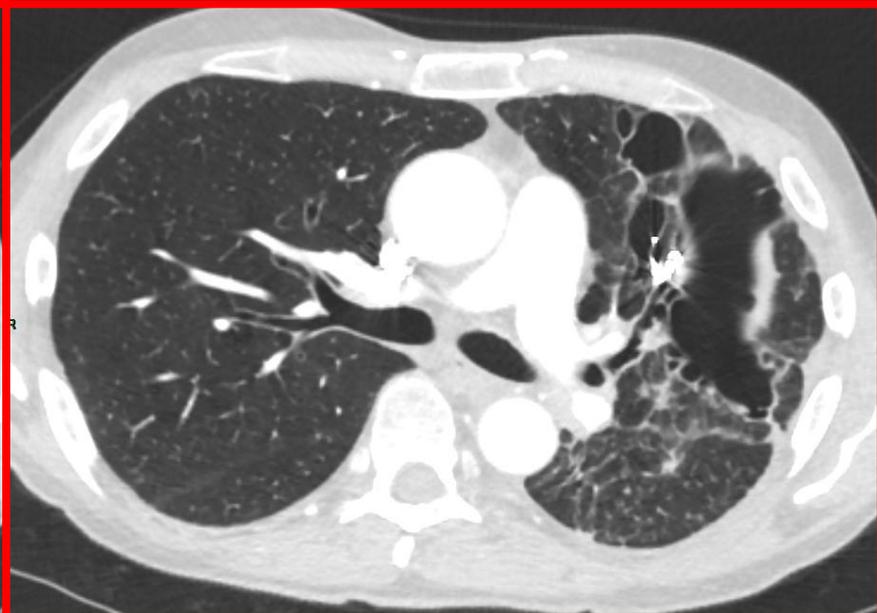

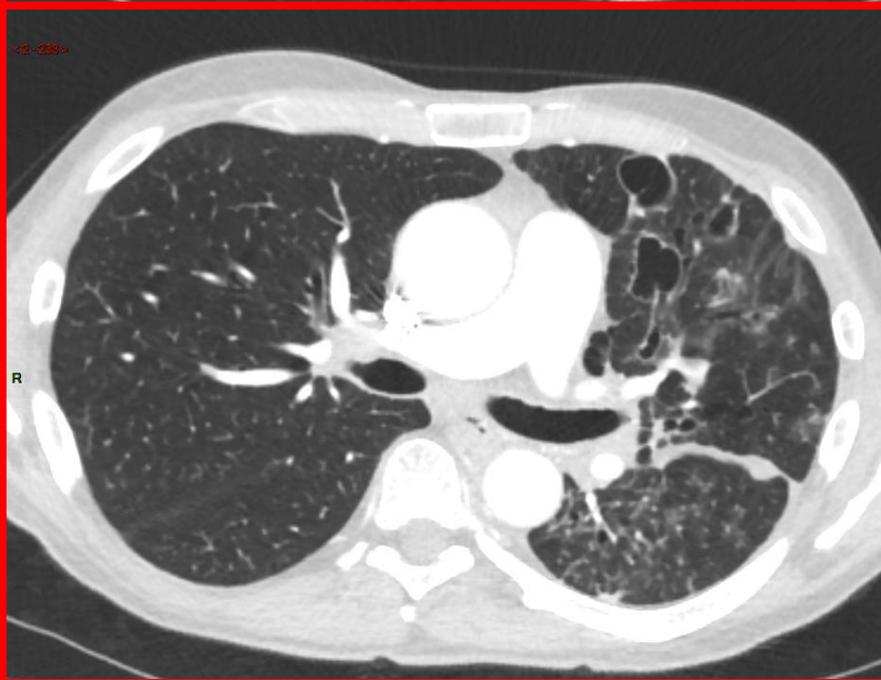

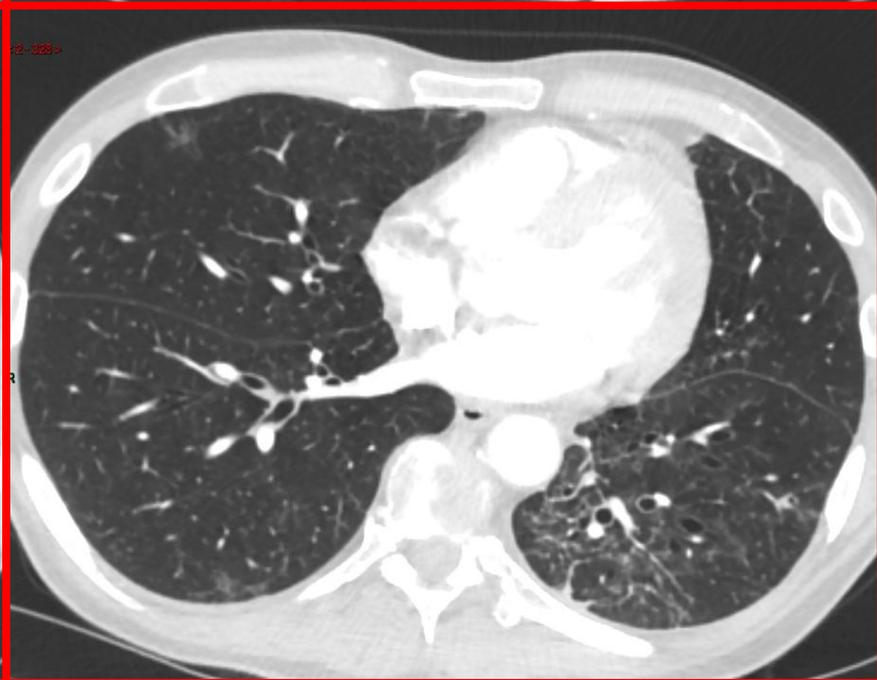

Deux mois plus tard



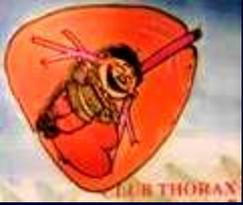

Diagnostic

- Hémoptysie massive suite à la rupture d'un faux anévrysme artériel pulmonaire secondaire à une pneumopathie infectieuse nécrosante.
- Vaso-occlusion artérielle pulmonaire



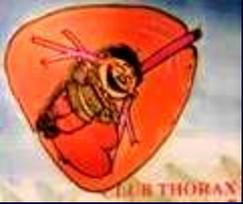

Evolution

Réhabilitation respiratoire et de l'état général.

Chirurgie par lobectomie supérieure gauche 1 an après l'embolisation.